

スライドカンファレンス SC-5

体腔液

JA長野厚生連佐久総合病院佐久医療センター病理検査室

佐藤憲俊

【症例】 80歳代 男性

【検体】 左胸水 性状:黄褐色

【現病歴】 肺癌等follow中のCTにて左肺多発腫瘤, 胸膜腫瘤, 両側肺門部リンパ節腫大, 左胸水貯留を認めた.

【既往歴】 糖尿病, 高血圧症, うっ血性心不全で通院中.
2年前に下咽頭癌にて下咽頭喉頭全摘し,
放射線療法を施行.
1年前に右上葉肺癌で部分切除術を行う.

【社会生活歴】

有害物質暴露歴: 粉塵, 有機溶媒, アスベスト

喫煙歴: 20本 × 58年 (20-78歳)



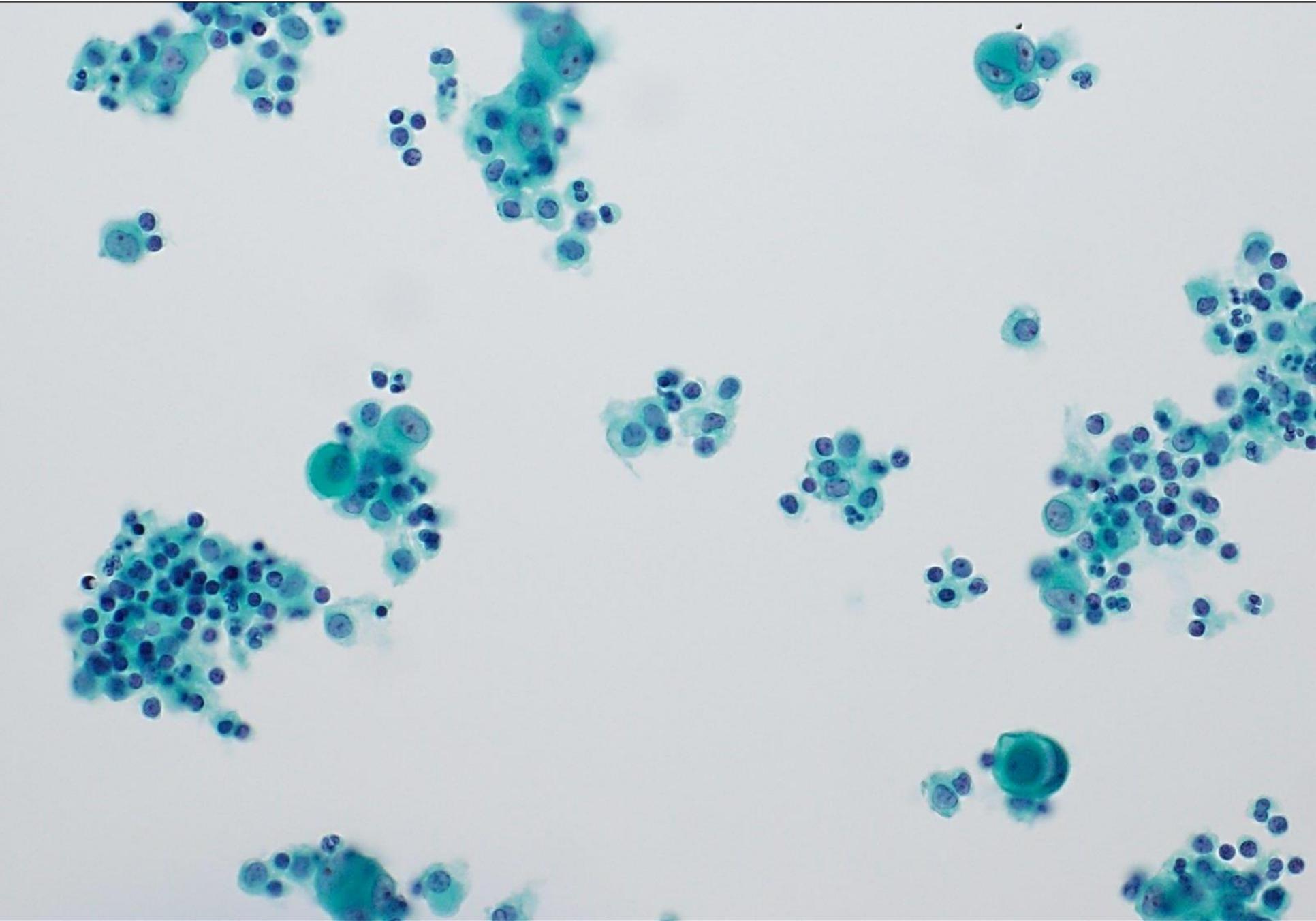

LBC Pap.染色 对物 20倍



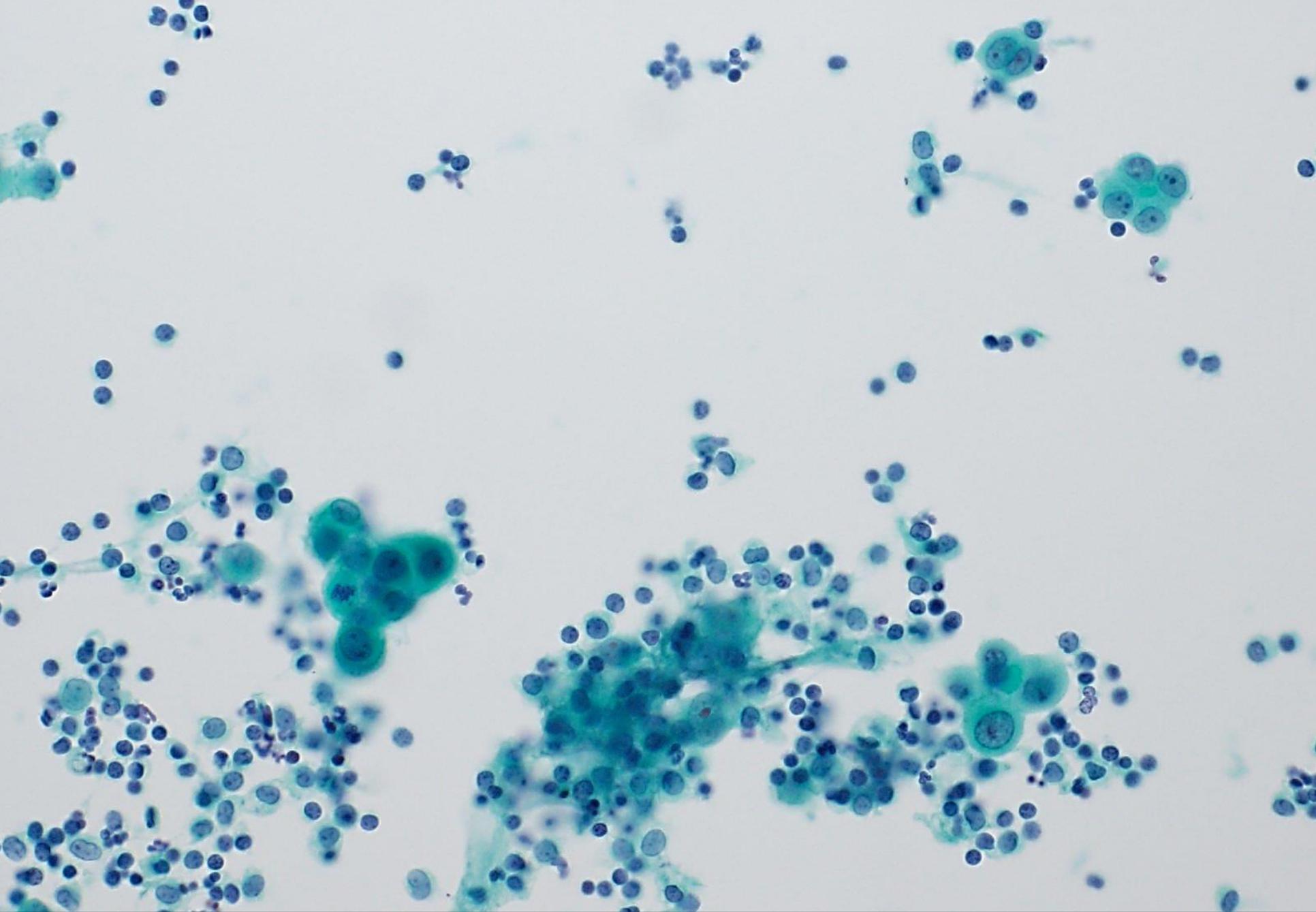

LBC Pap.染色 对物 20倍



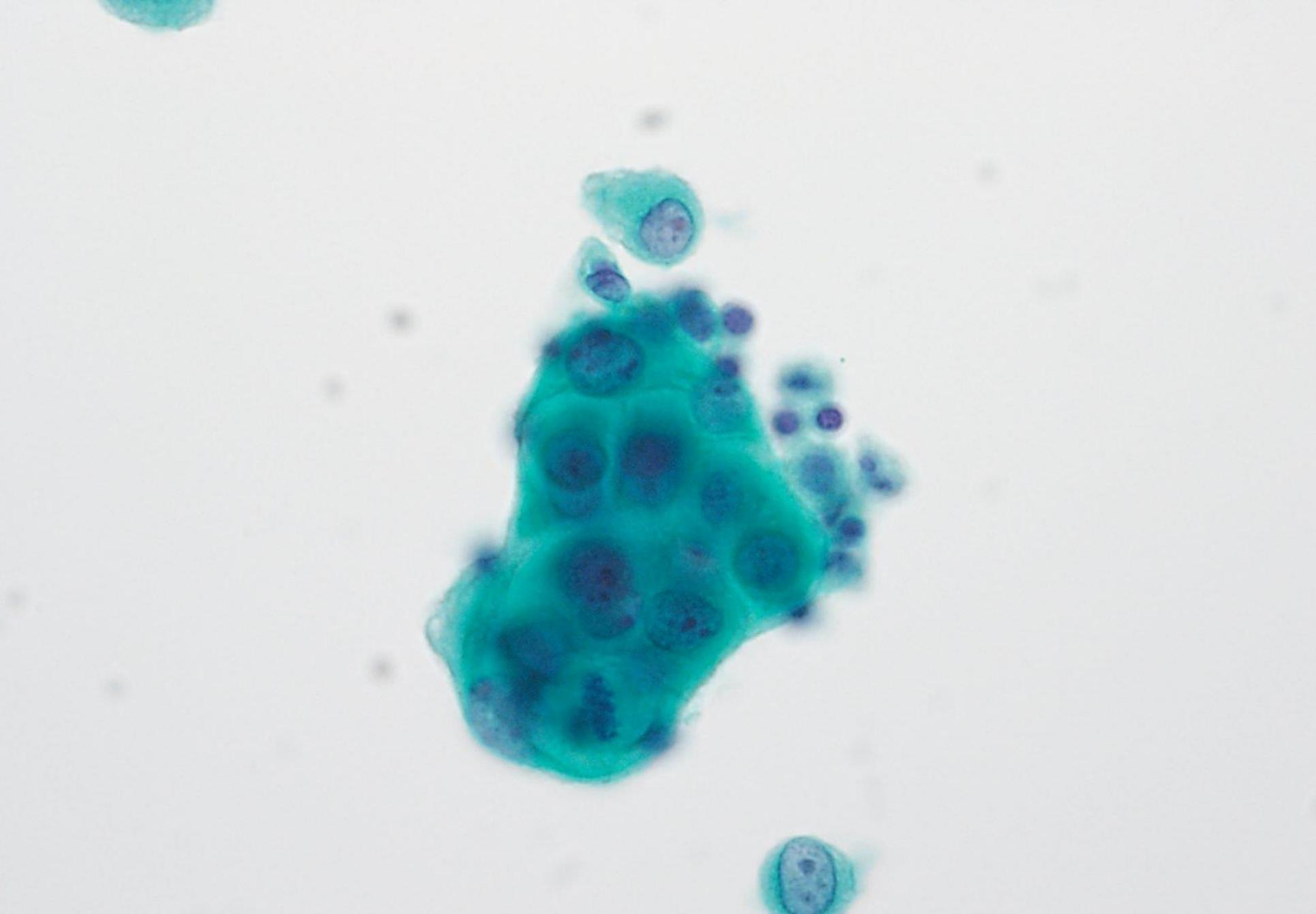

LBC Pap.染色 对物 40倍



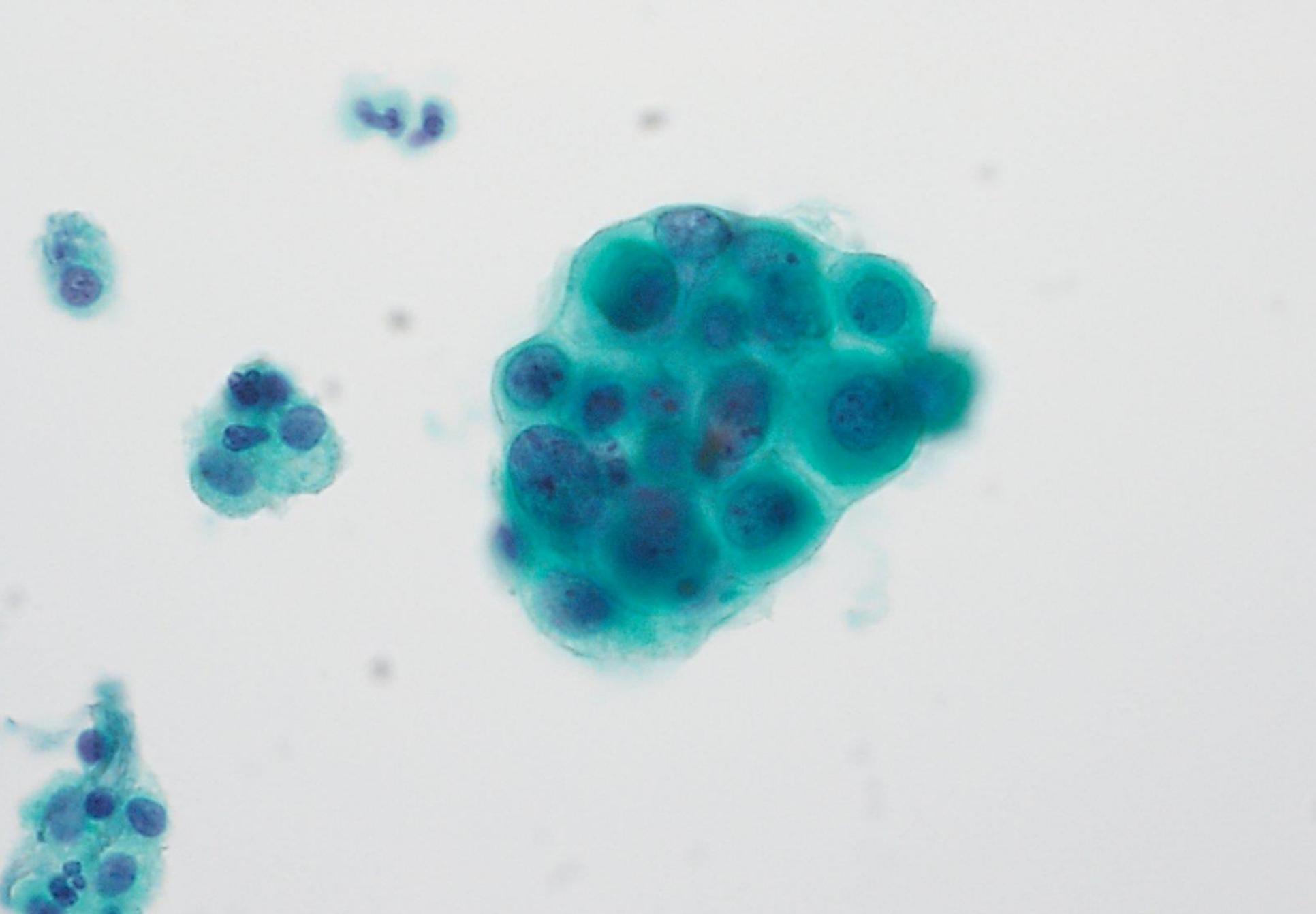

LBC Pap.染色 对物 40倍



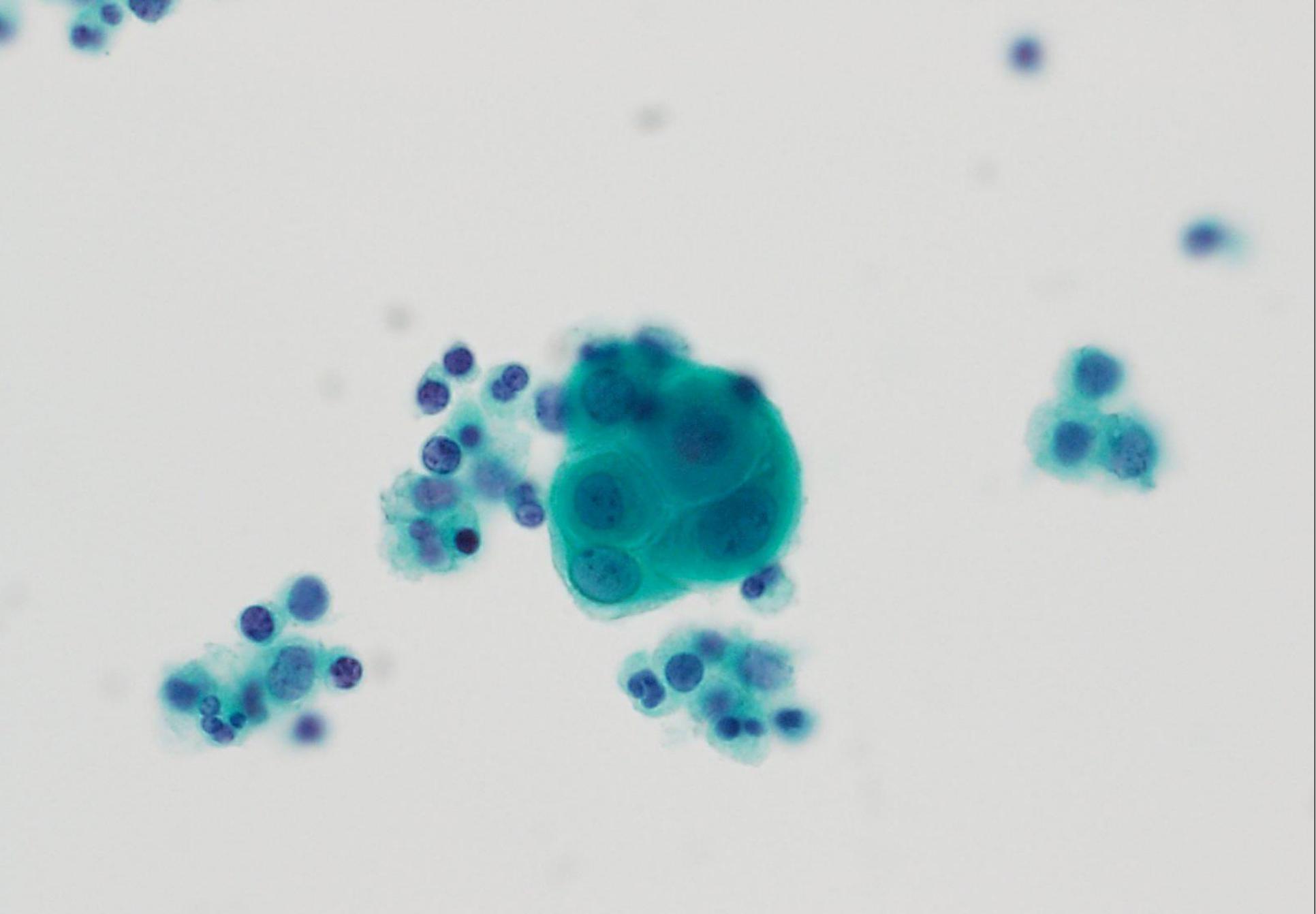

LBC Pap.染色 对物 40倍



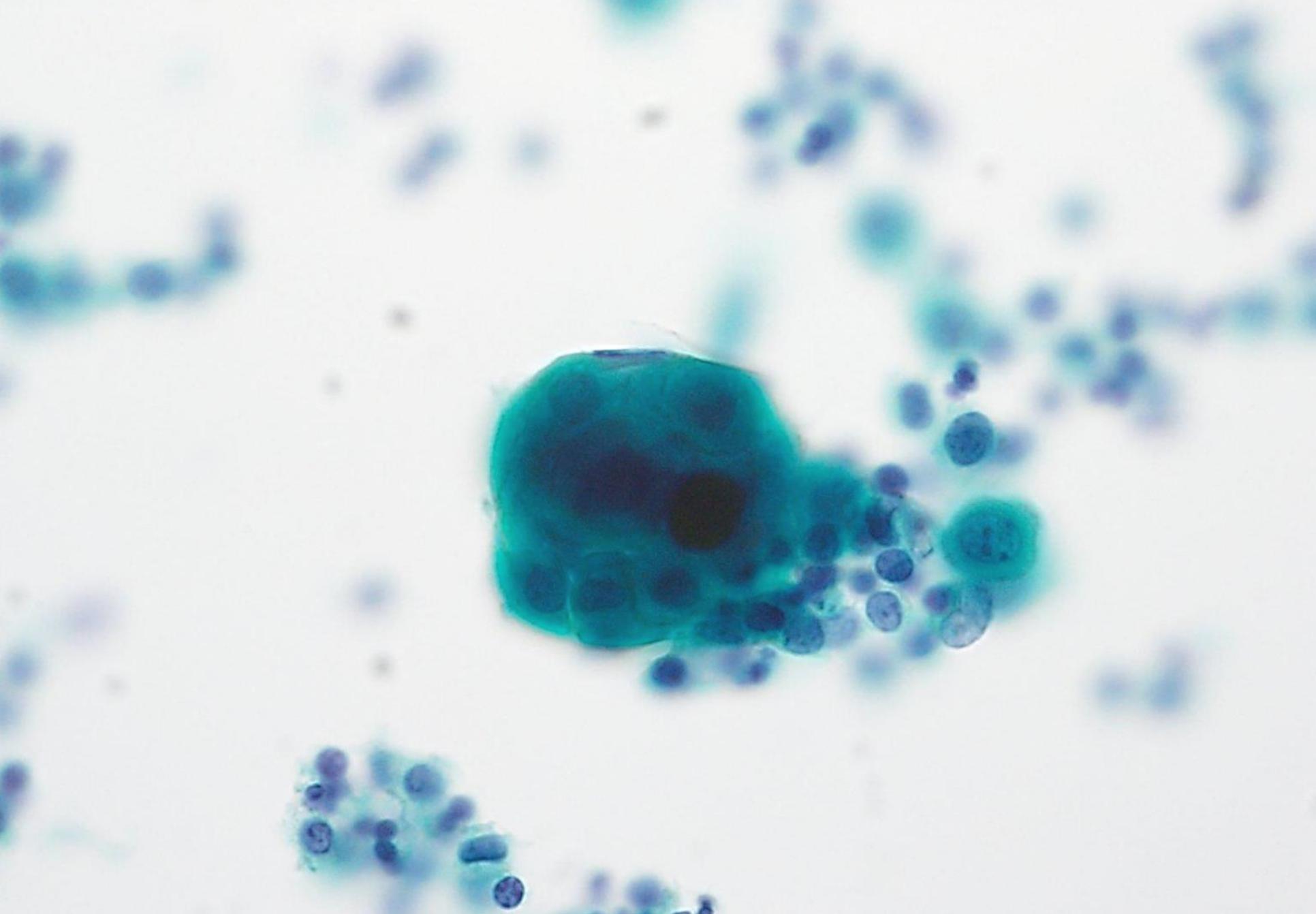

Pap.染色 対物 40倍



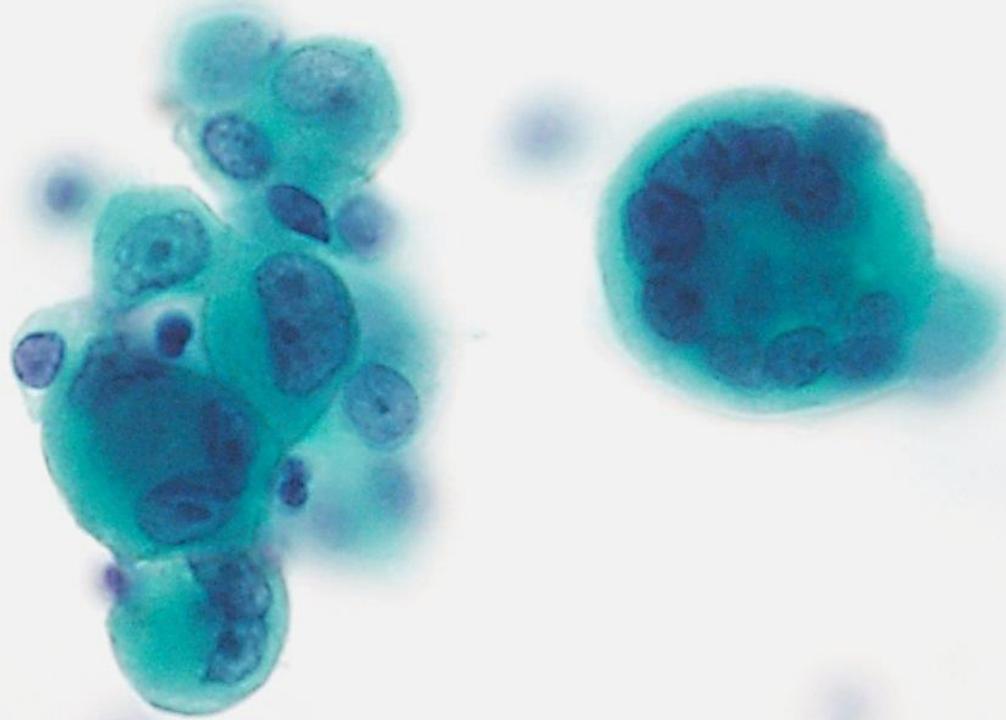

Pap.染色 対物 40倍



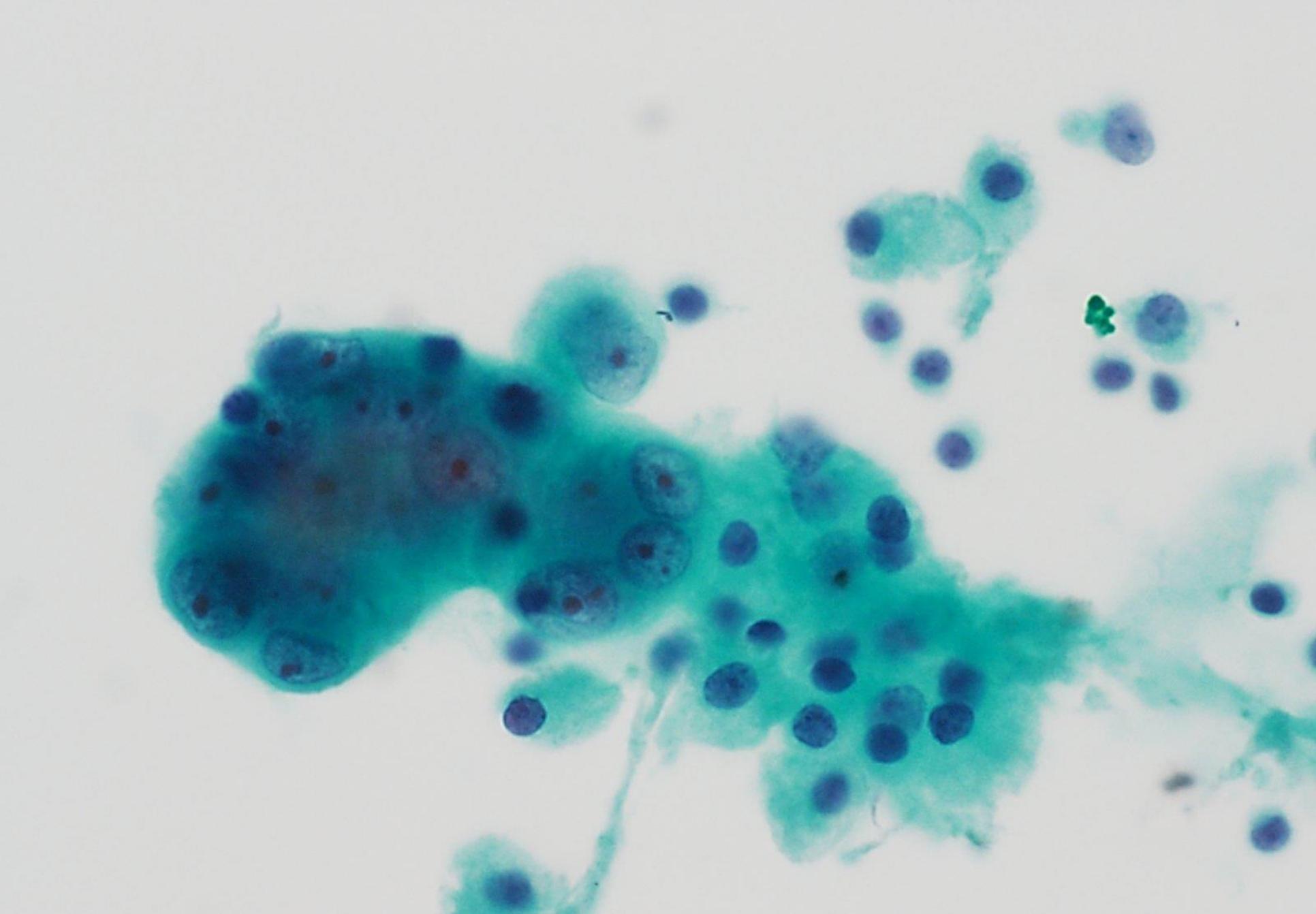

Pap.染色 対物 40倍



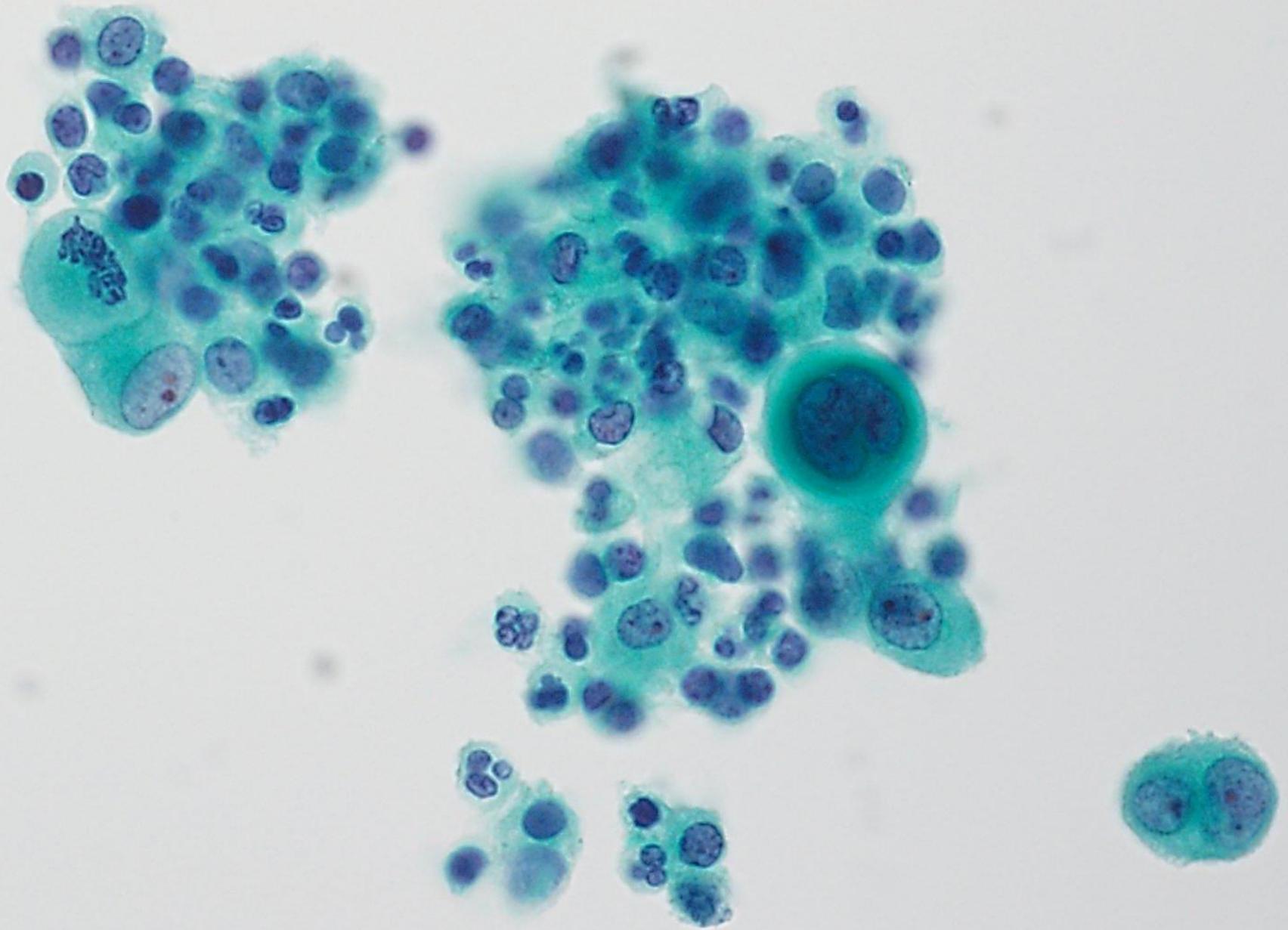

LBC Pap.染色 对物 40倍

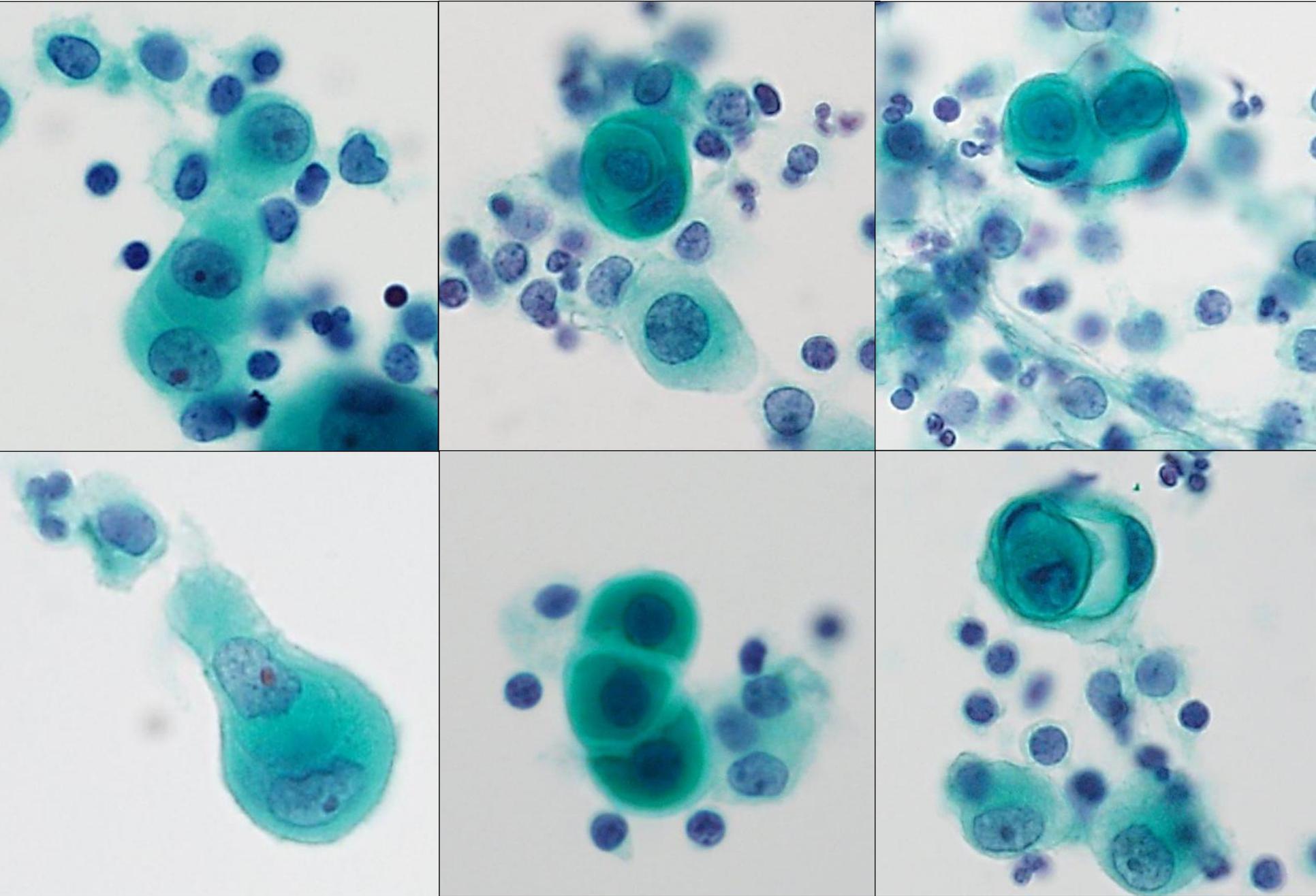

Pap.染色 对物 40倍



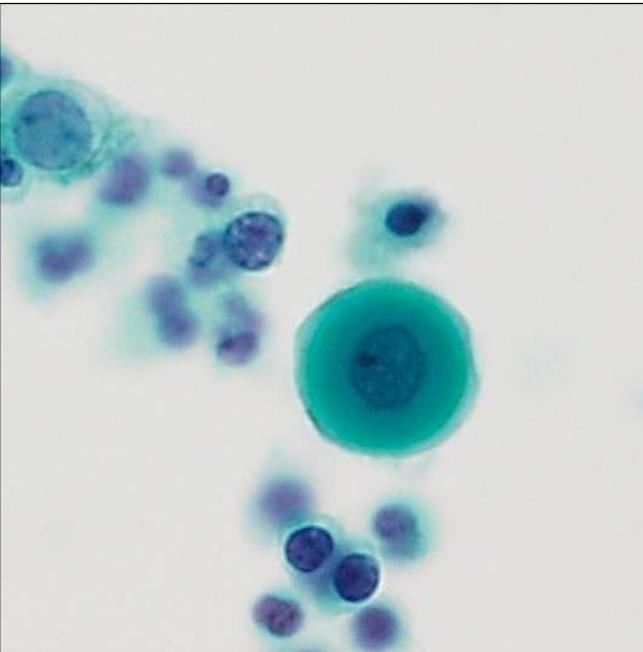

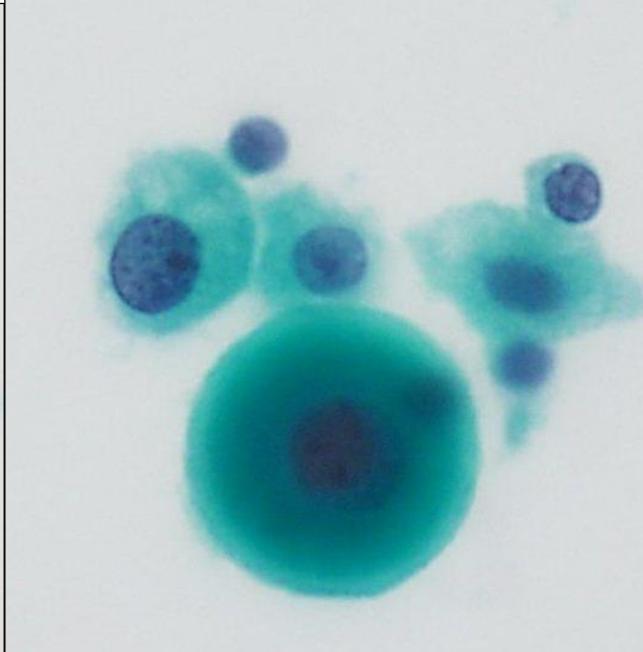

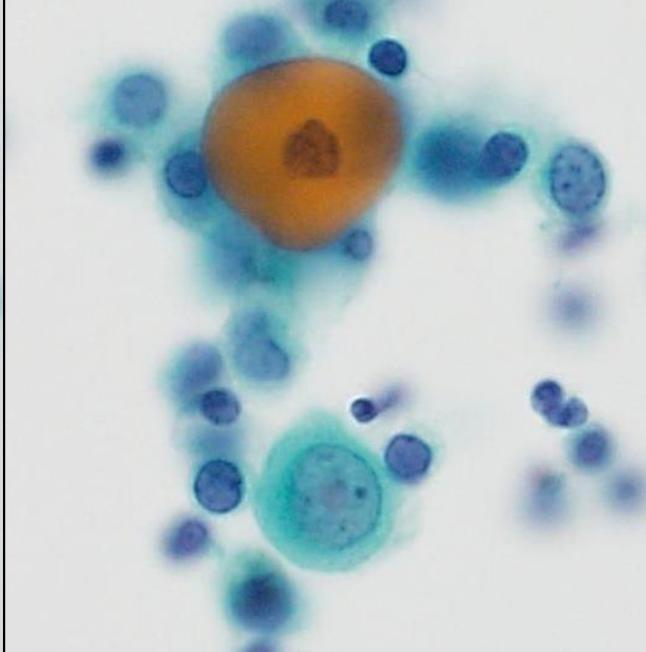

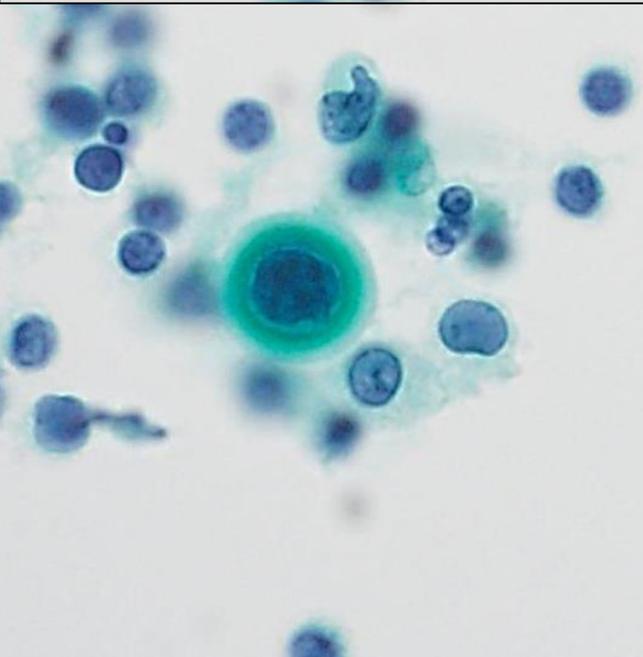

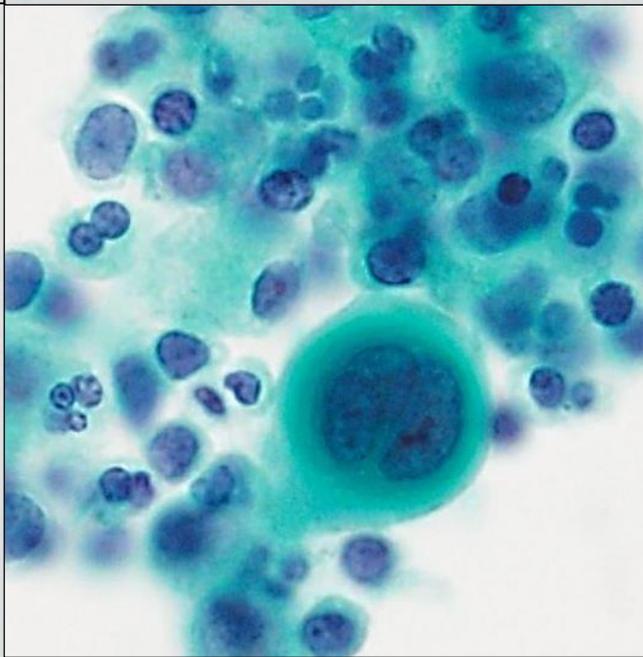

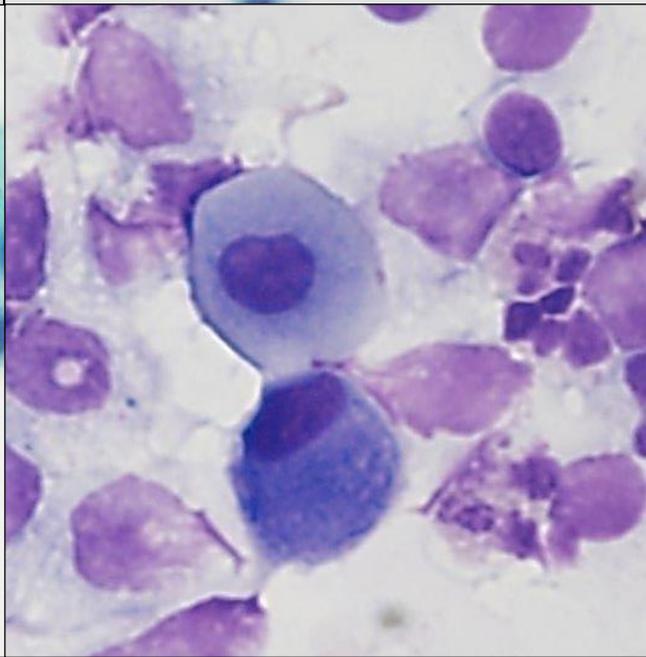

Pap.染色 对物 40倍

Giemsa染色 对物 40倍(右下)



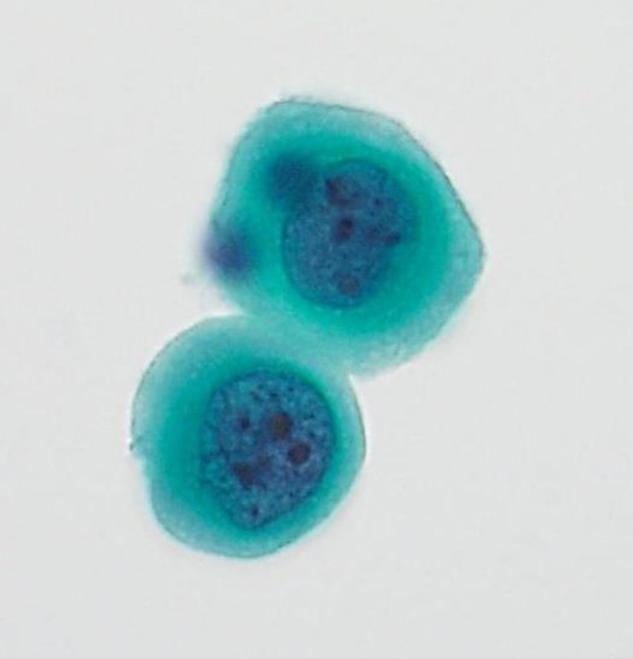

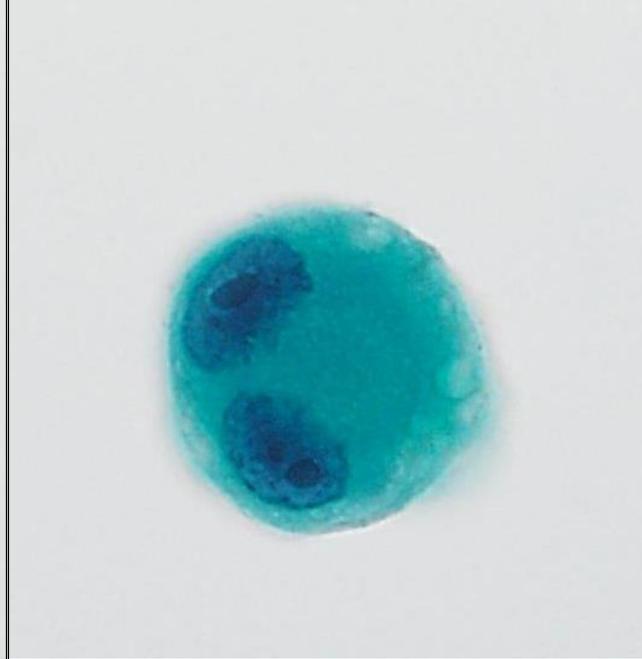

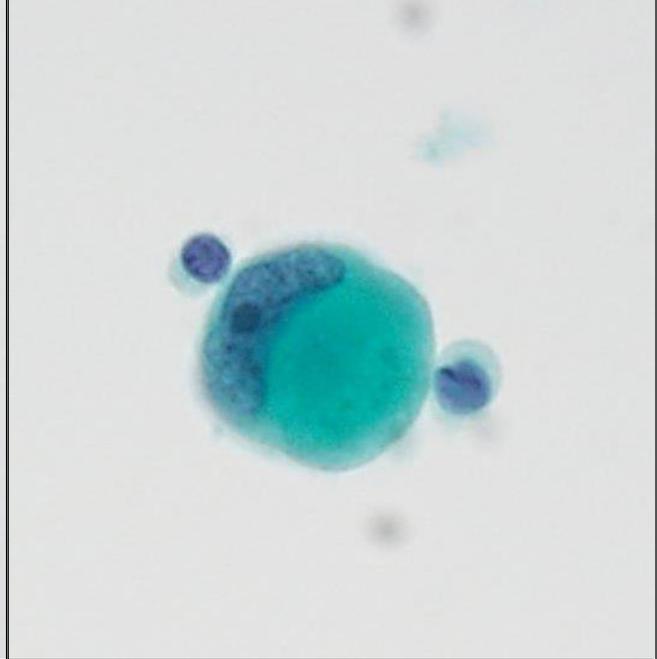

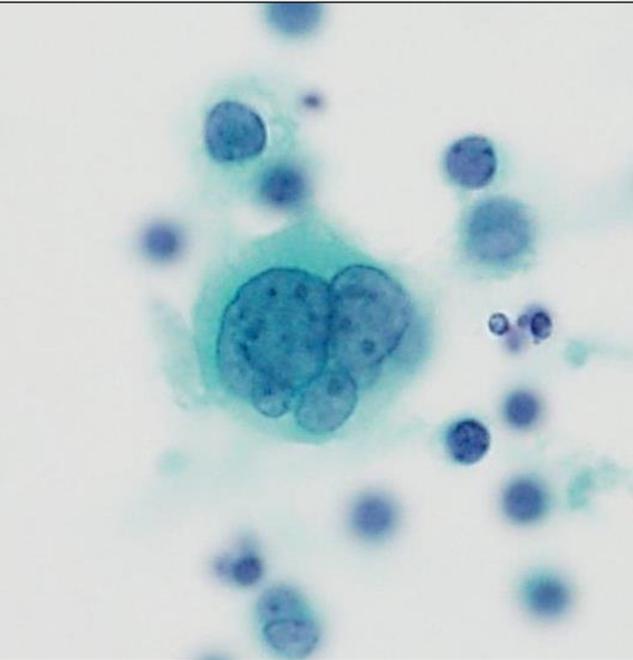

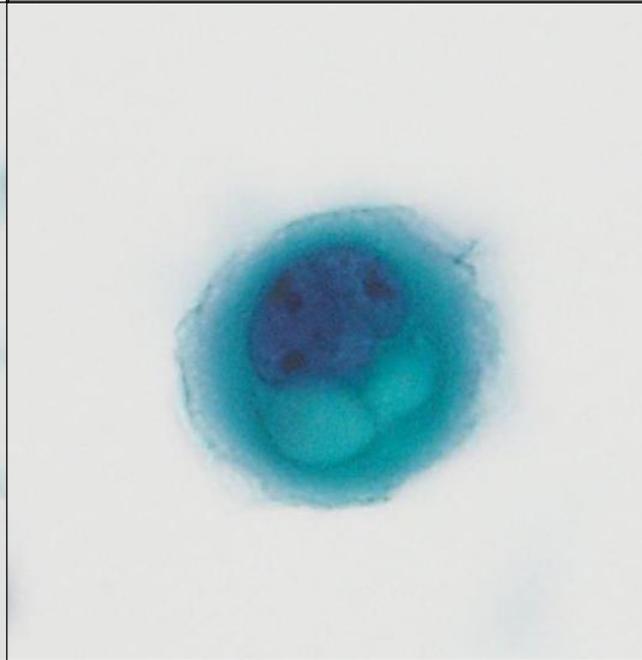

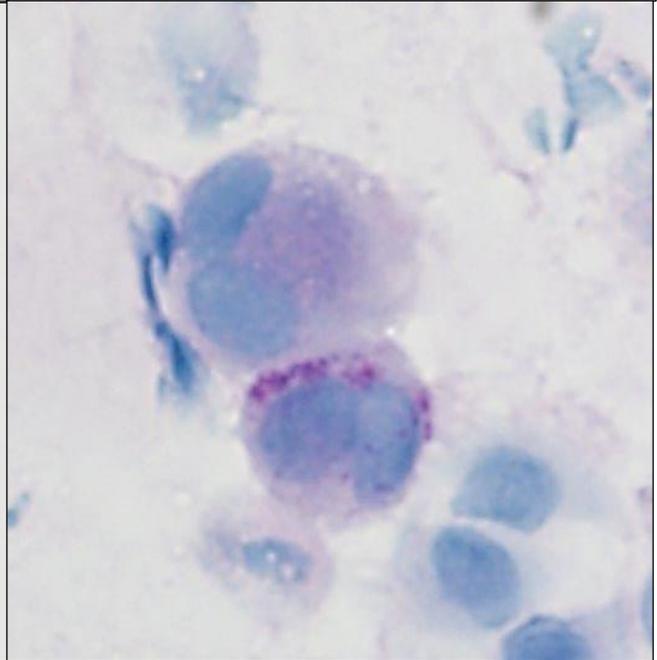

Pap.染色 对物 40倍

PAS反应 对物 40倍(右下)

選択肢

- 1 胸膜炎
- 2 リンパ脈管筋腫症 (LAM)
- 3 扁平上皮癌
- 4 悪性中皮腫
- 5 腺癌