

# スライドカンファレンス SC-3

## 呼吸器

埼玉県立がんセンター検査技術部  
浅野 祐美子

60代 女性

レントゲンで右肺野結節影あり、  
原発性肺癌の疑いで  
前医より紹介受診

臨床診断：右肺癌の疑い

既往歴：11年前に左乳癌

（左乳房全摘＋ホルモン療法）

## 【当院CT所見】

右S4に20mm、右S5に13mmの結節あり  
右下部気管支傍リンパ節10mm大に腫大



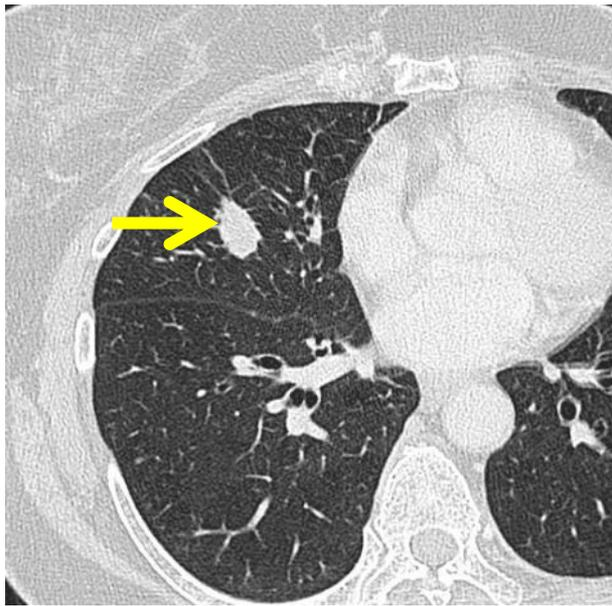

S4



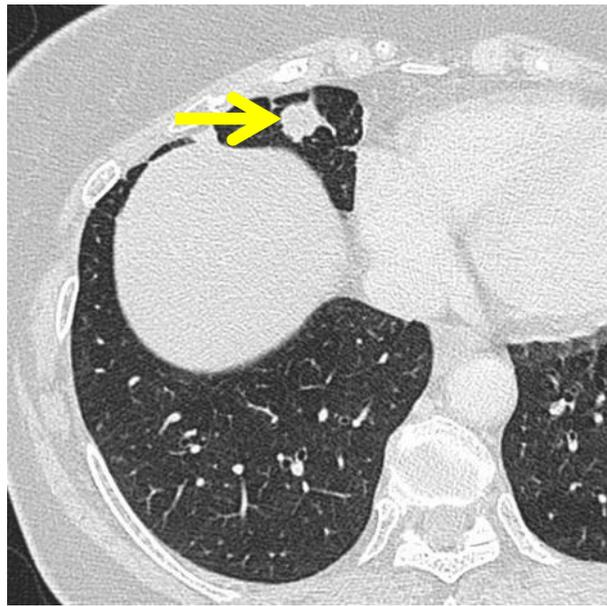

S5



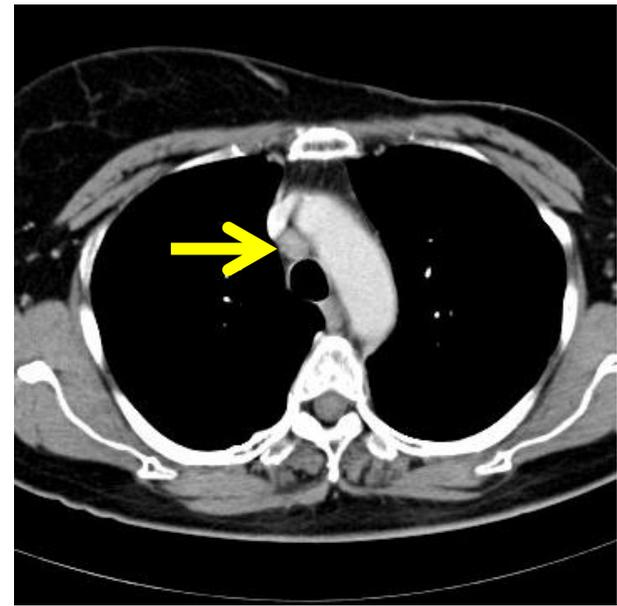

右下部気管支傍リンパ節

## 【気管支鏡所見】

右主気管支～末梢領域まで正常

60代 女性 右S4よりブラシ擦過

1. 肺小細胞癌
2. 肺大細胞神経内分泌癌
3. 肺カルチノイド
4. 肺腺癌
5. 乳癌の転移

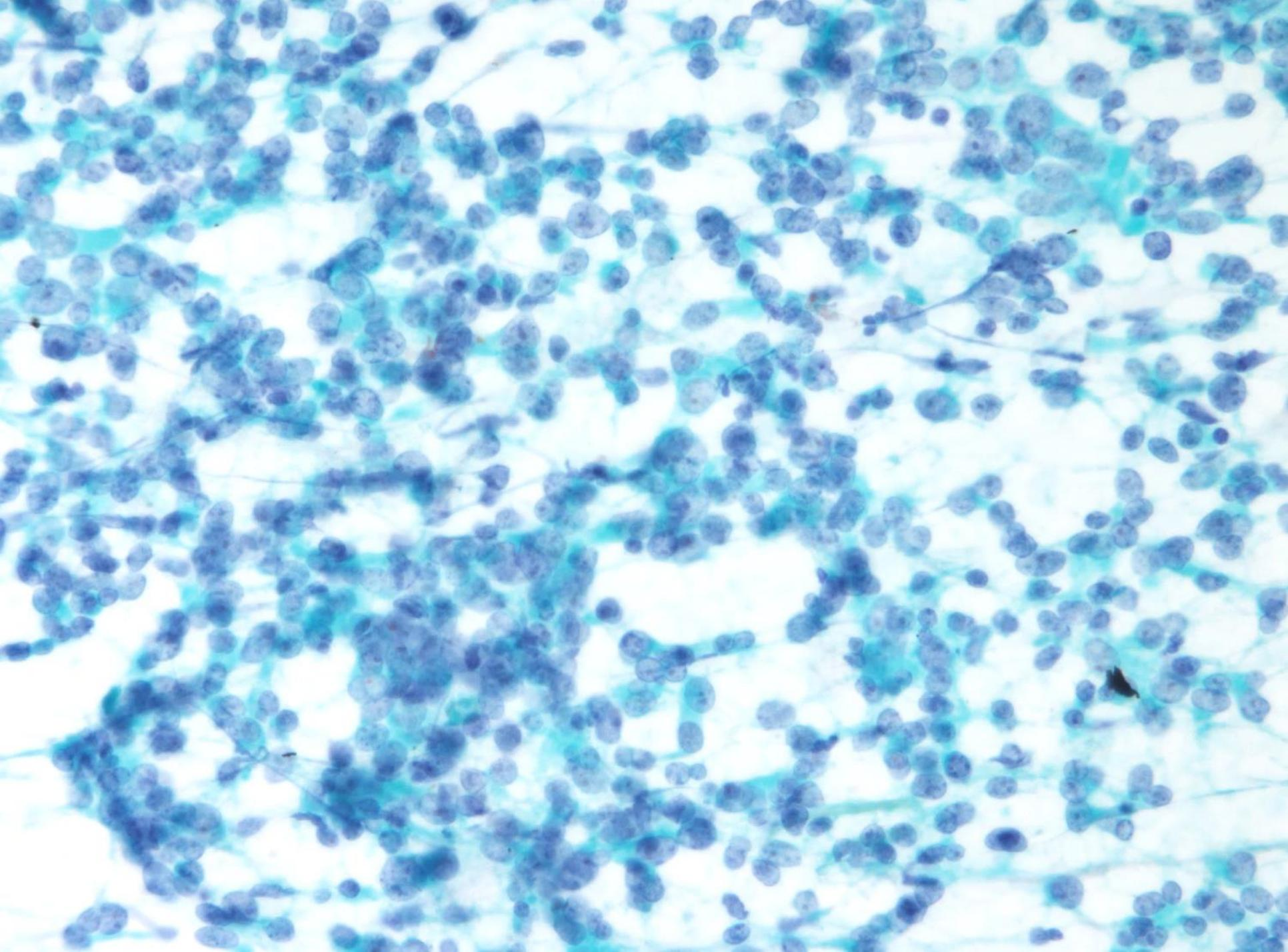

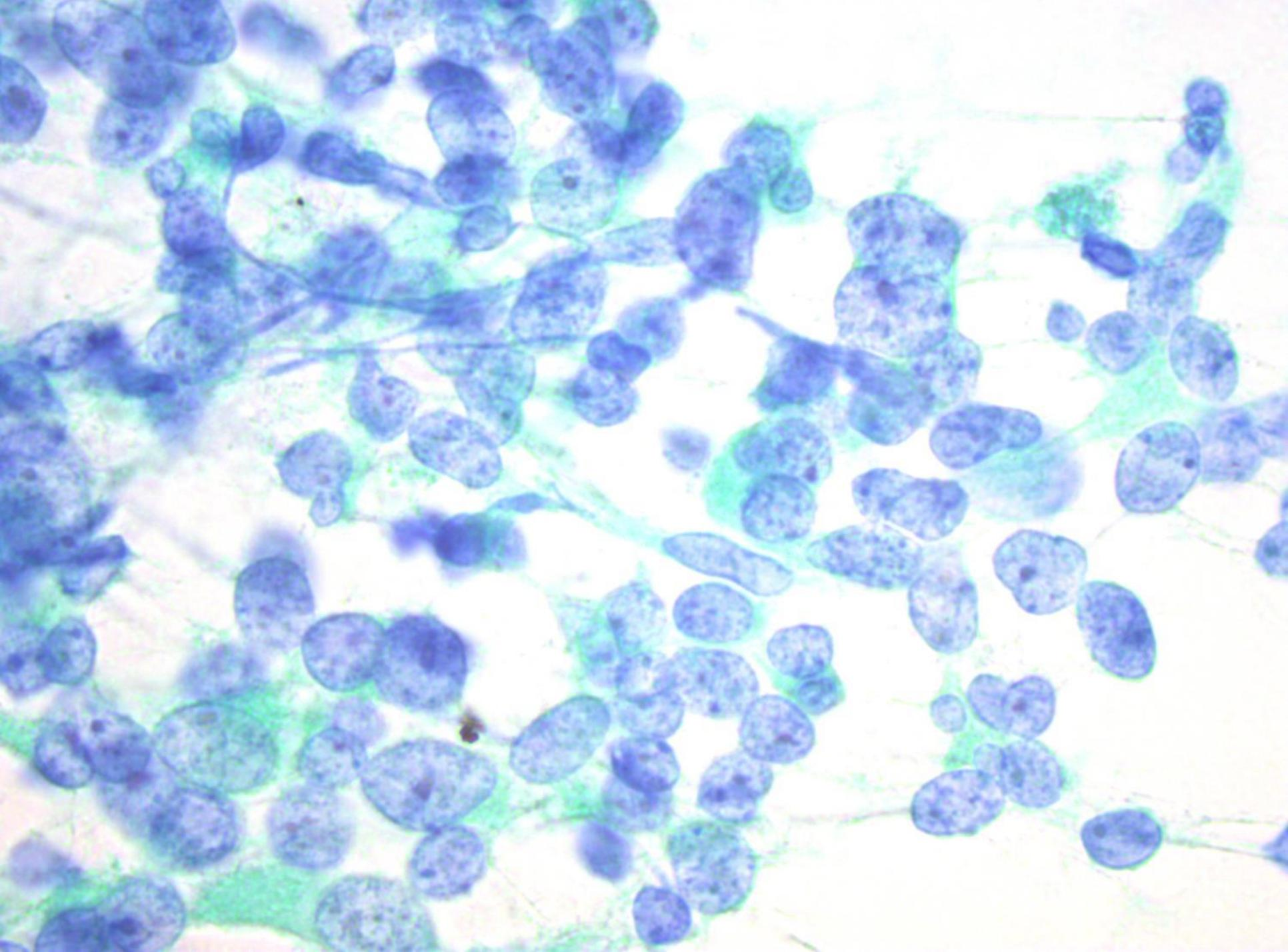

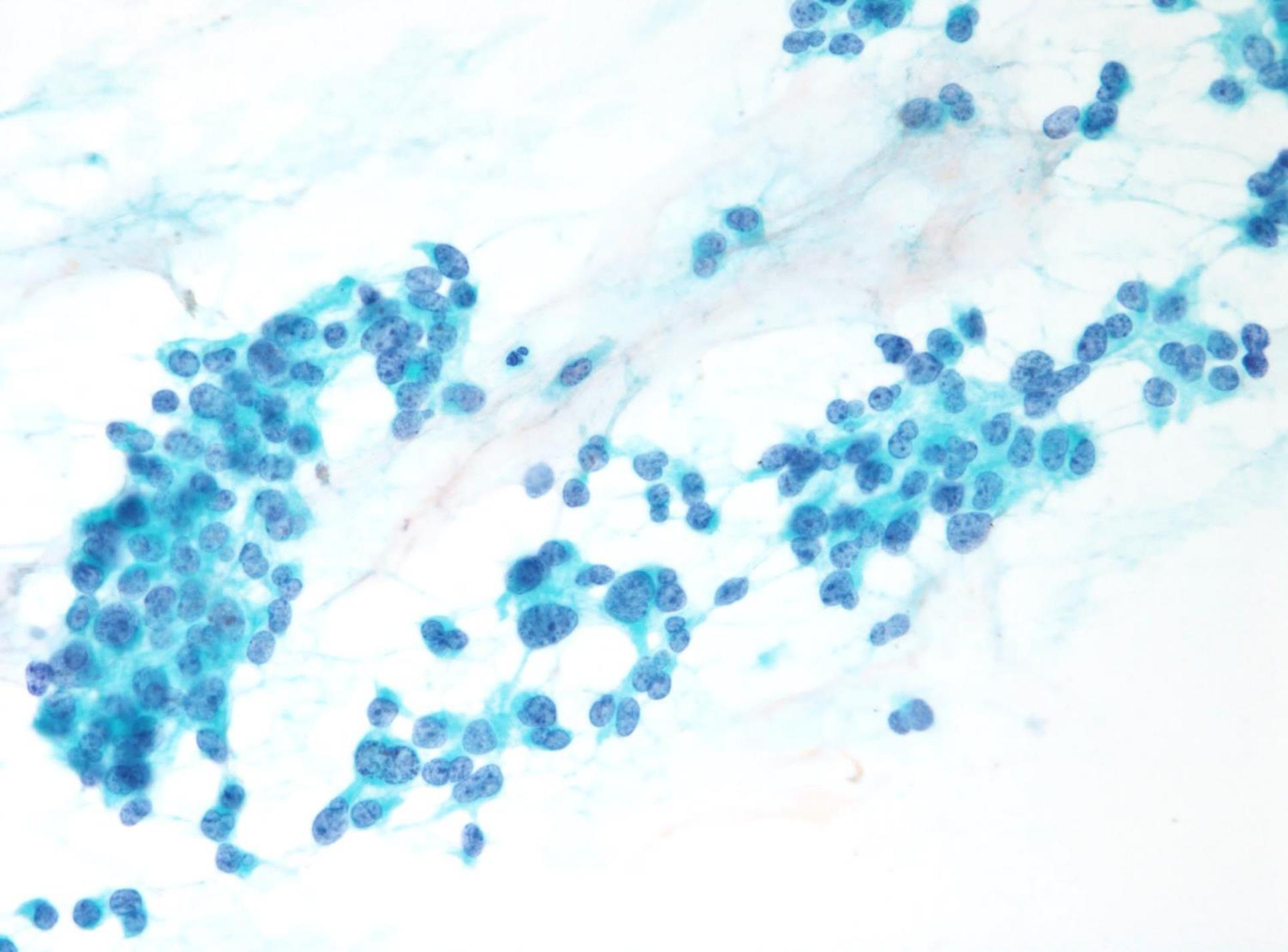

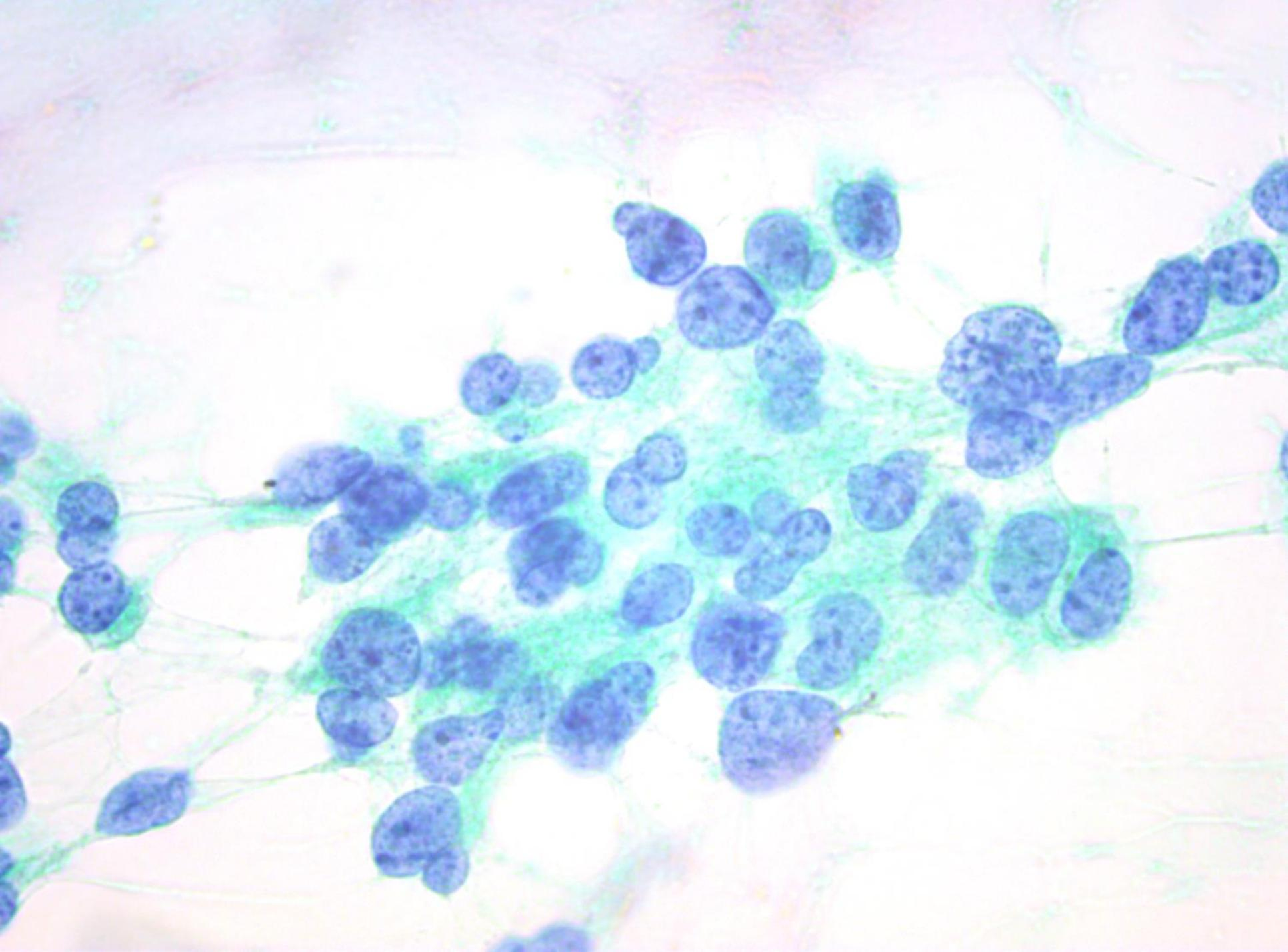

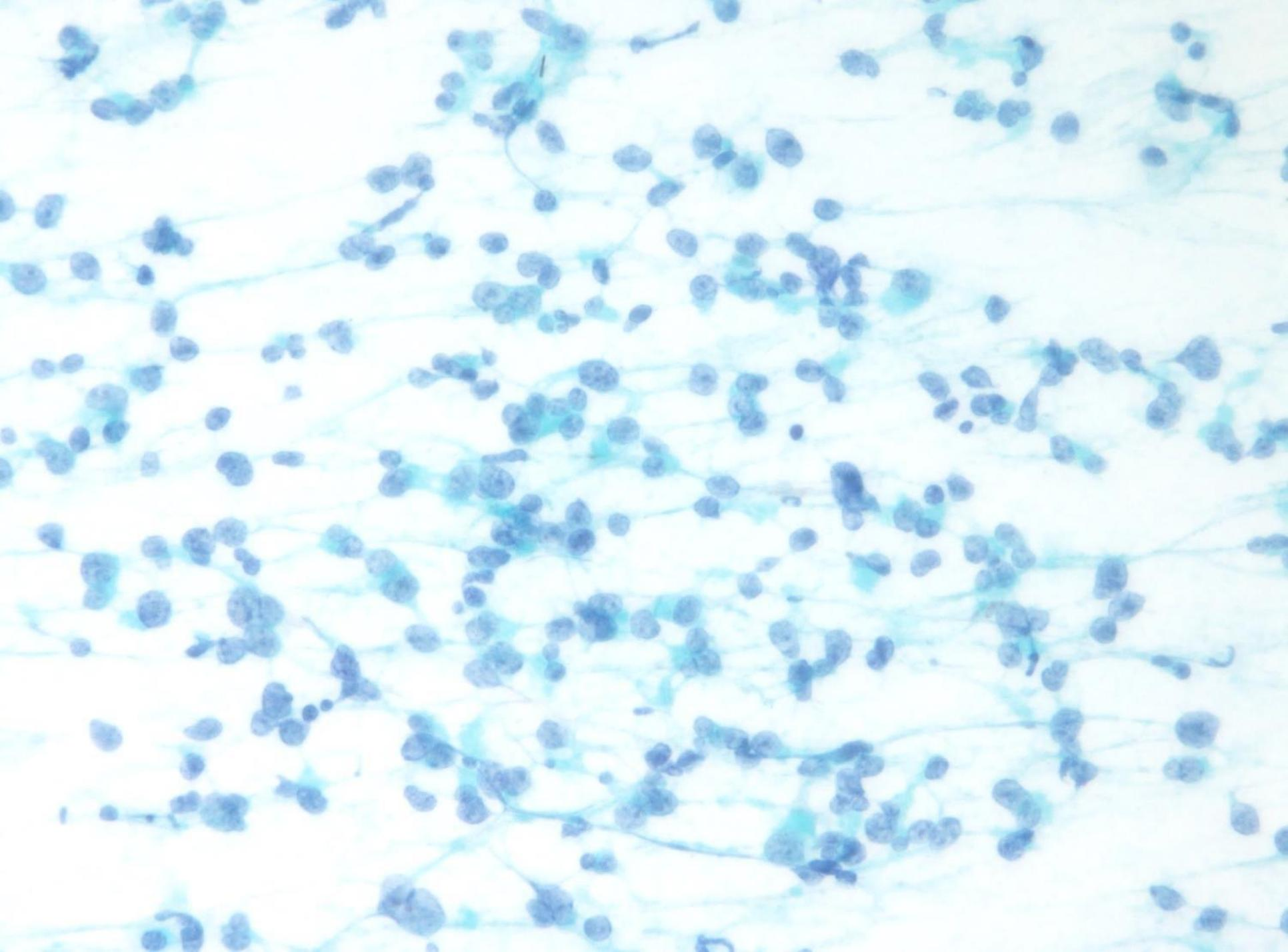

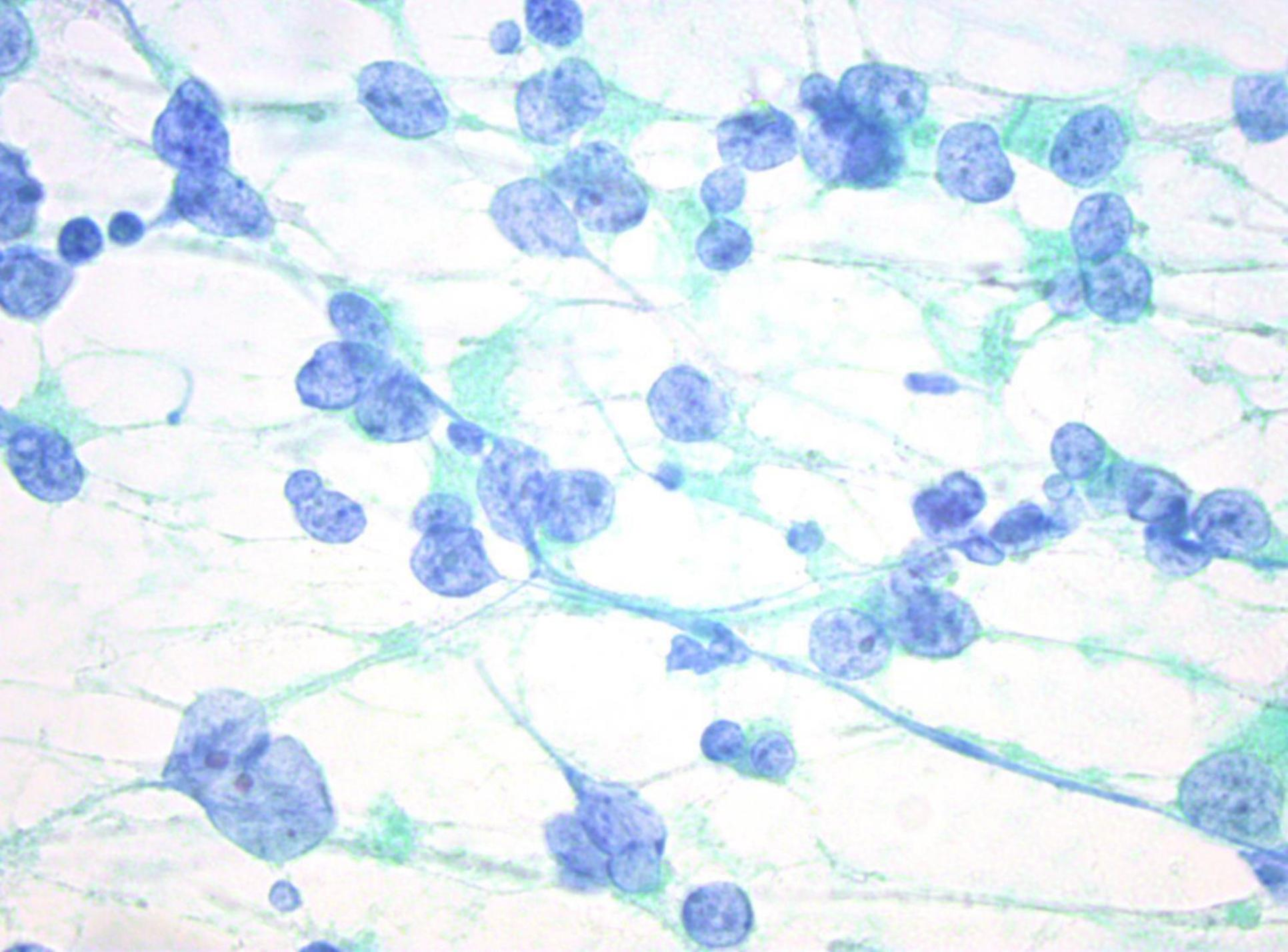

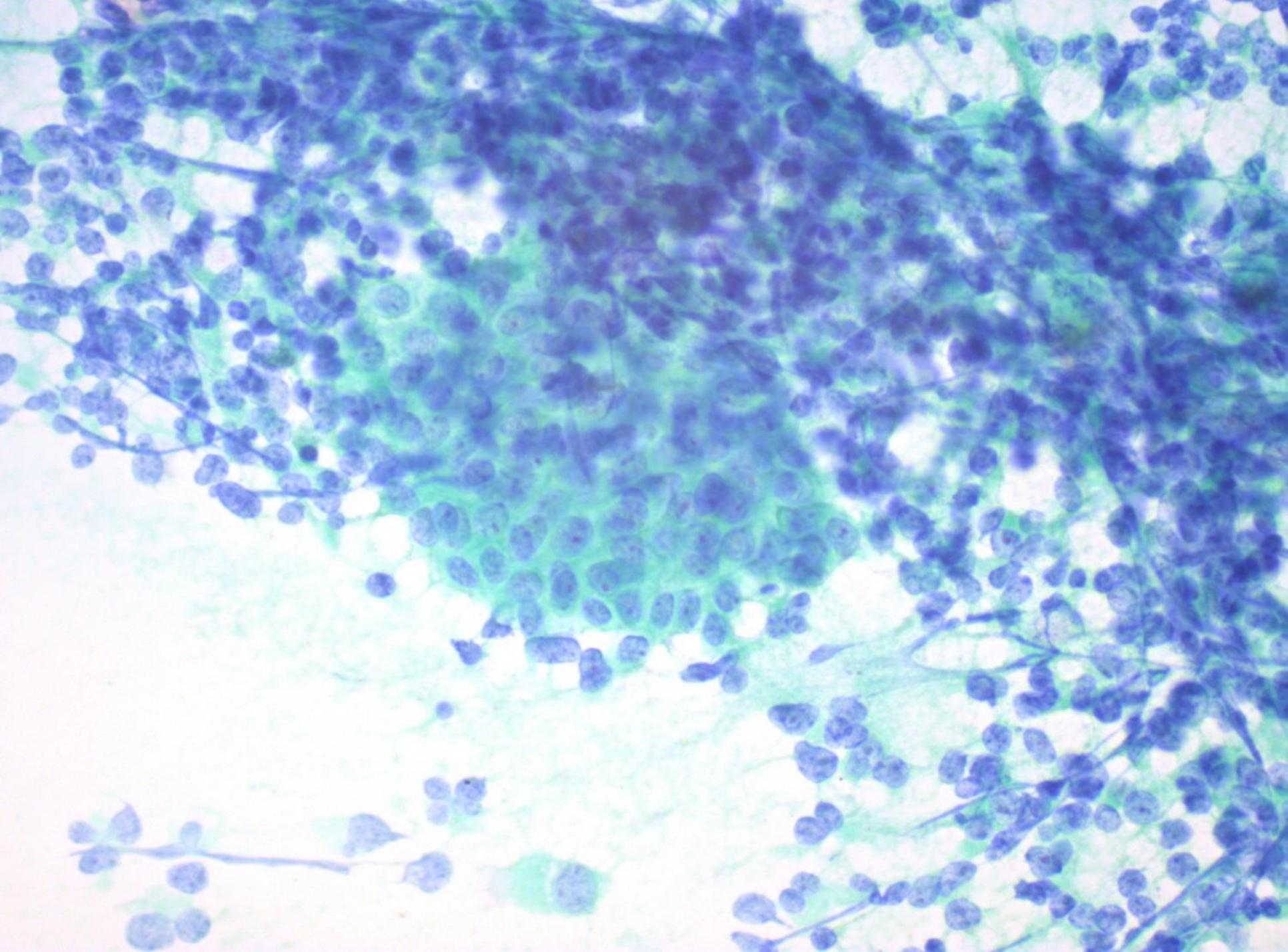

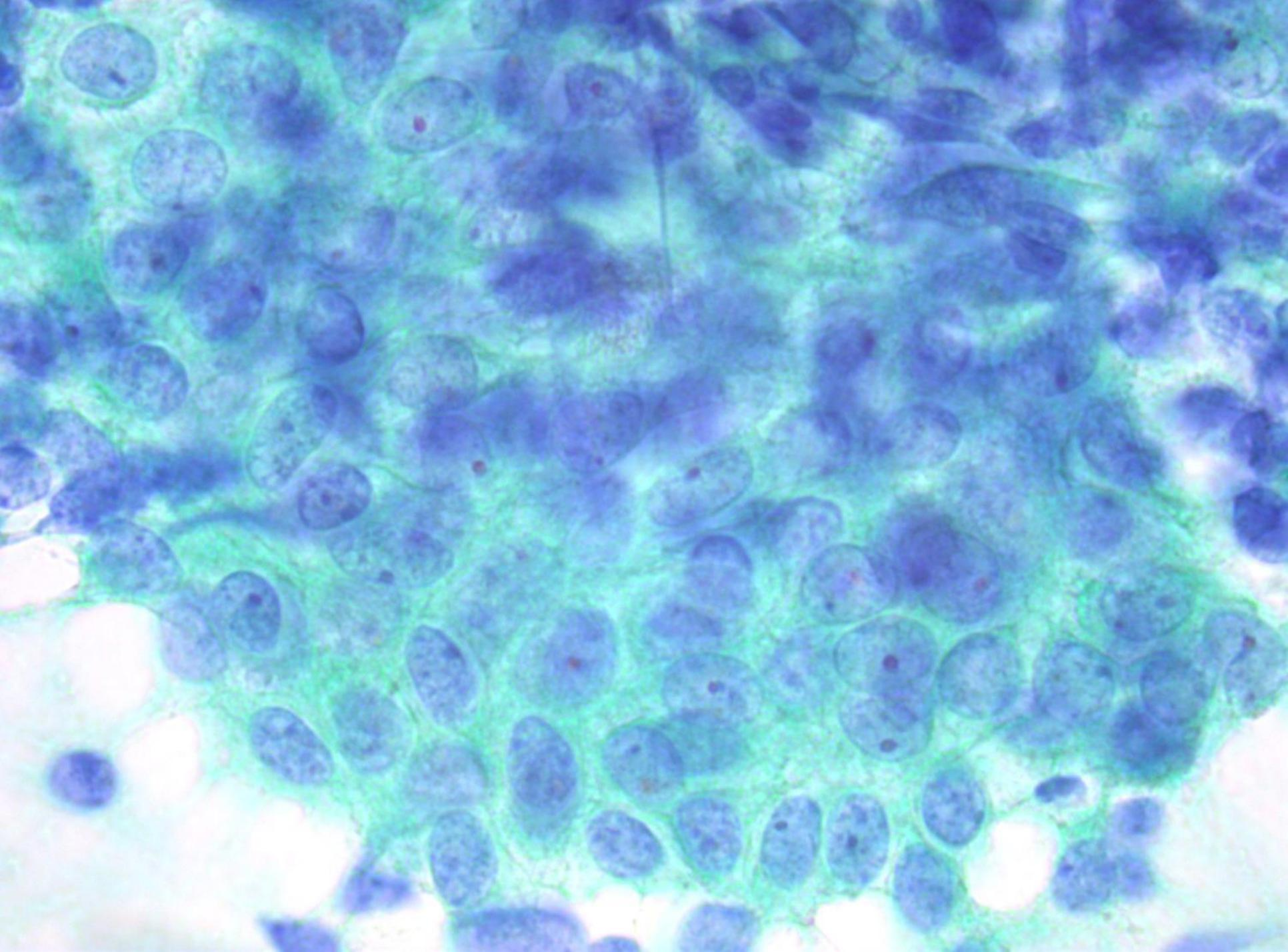

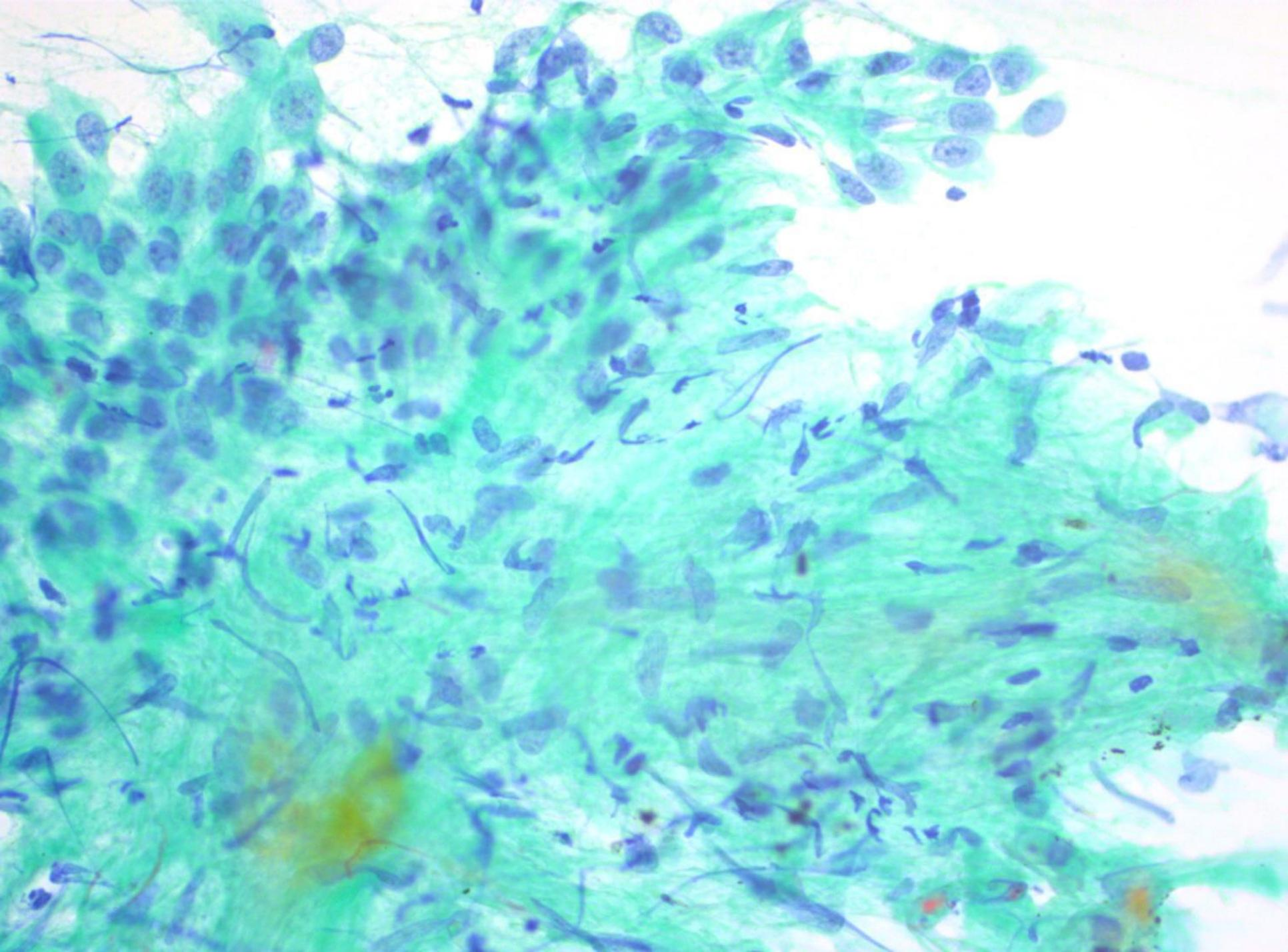

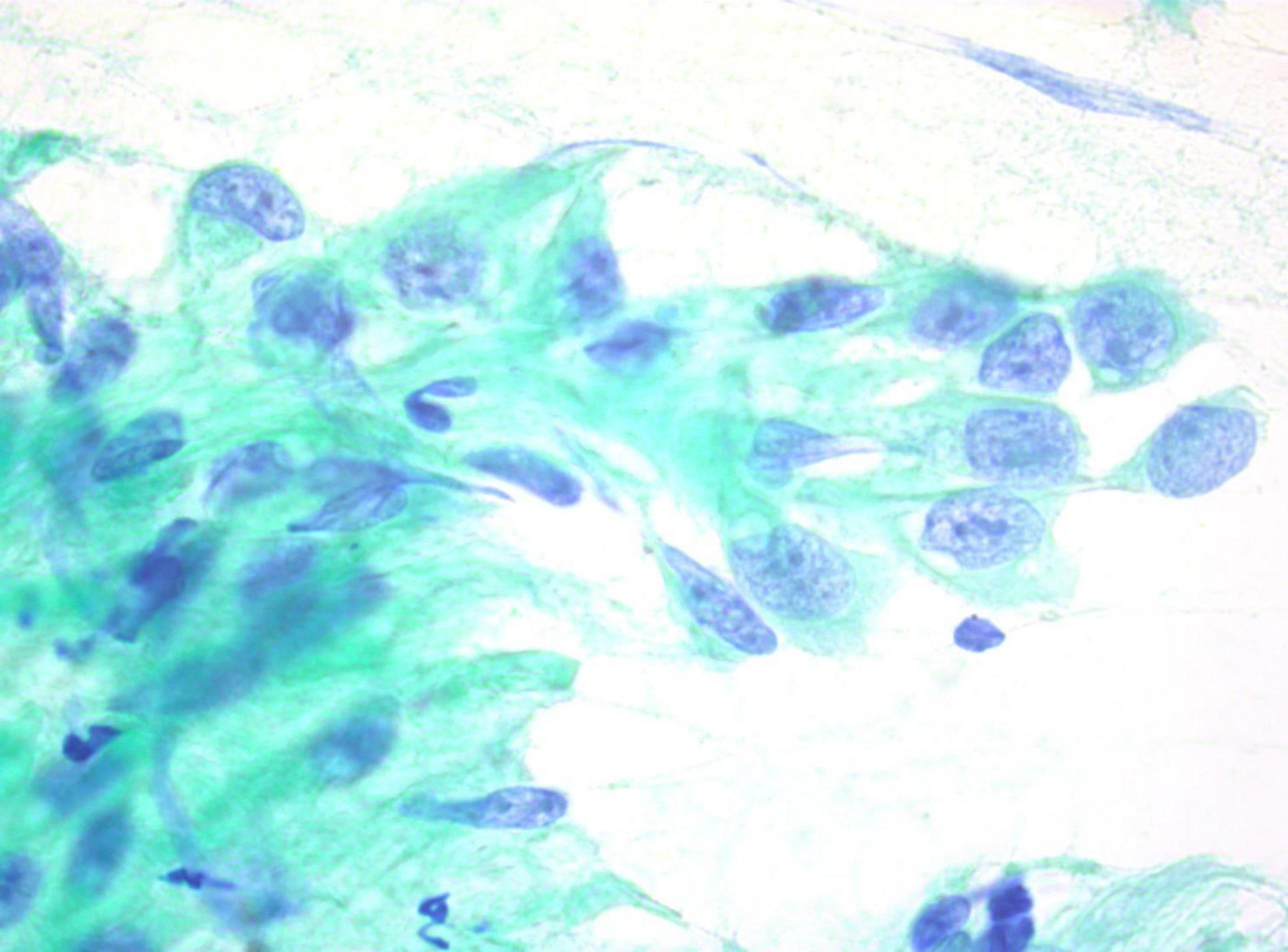

1. 肺小細胞癌
2. 肺大細胞神経内分泌癌
3. 肺カルチノイド
4. 肺腺癌
5. 乳癌の転移